Interesting Case 1

ผู้ป่วยชาย อายุ 74 ปี มีก้อนที่เท้าซ้ายขนาด 3 cm นาน 6 เดือน ผ่าหน้าตัดของชิ้นเนื้อเป็น cyst ผนังไม่หนา content ภายในเป็น suppurative content and blood

Histopathology of soft tissue mass reveals multiple cysts with acute suppurative inflammatory content. Chronic inflammation, granulation tissue, multiple foamy macrophages and multinucleated giant cells are seen at cysts wall.





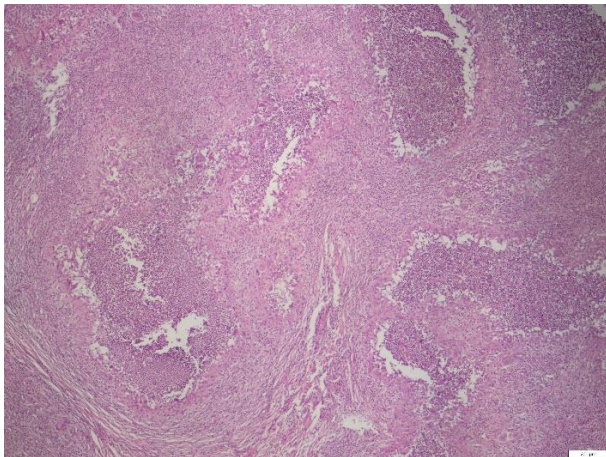

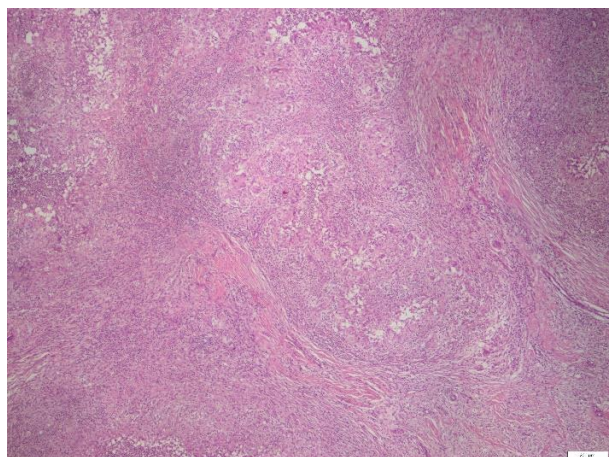

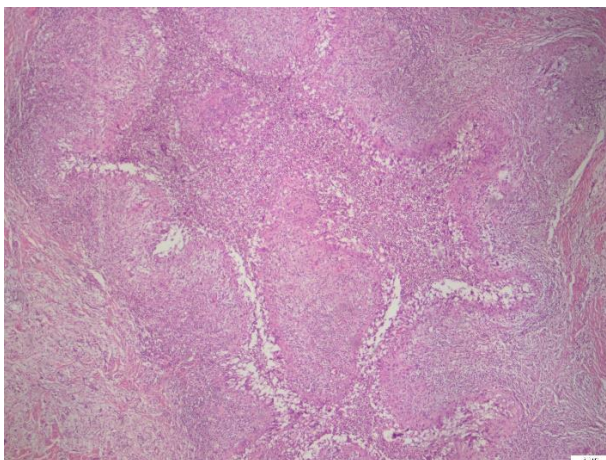

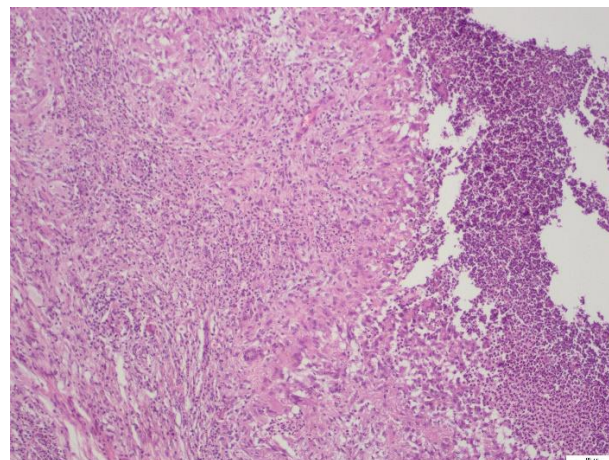

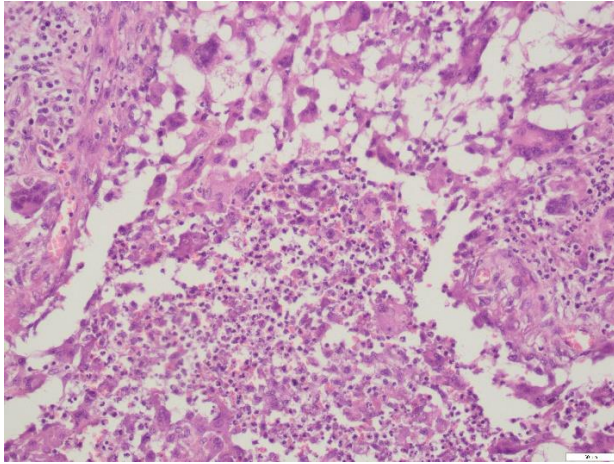

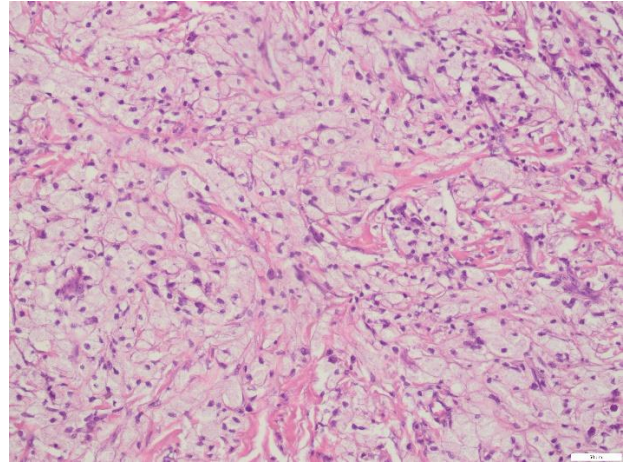

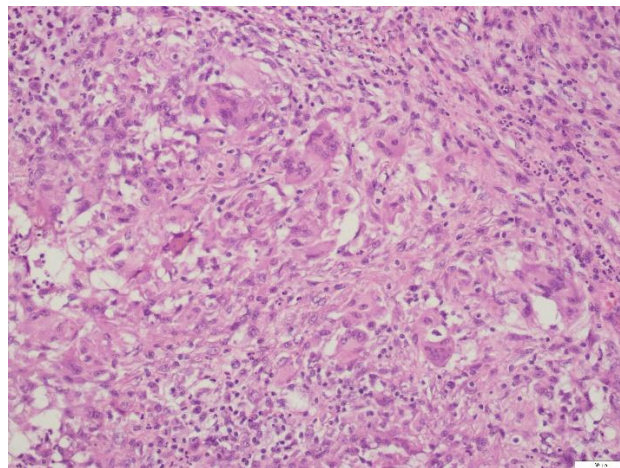

ถ้าสังเกตให้ดีอาจพบ fungal mycelium ที่ผนังของ cyst ใน foamy macrophages และใน multinucleated giant cells.

แต่จะเห็น fungal mycelium ได้ชัดเจน ถ้าย้อมพิเศษ คือ PAS (Periodic Acid-Schiff) หรือ GMS (Gomori Methenamine Silver)



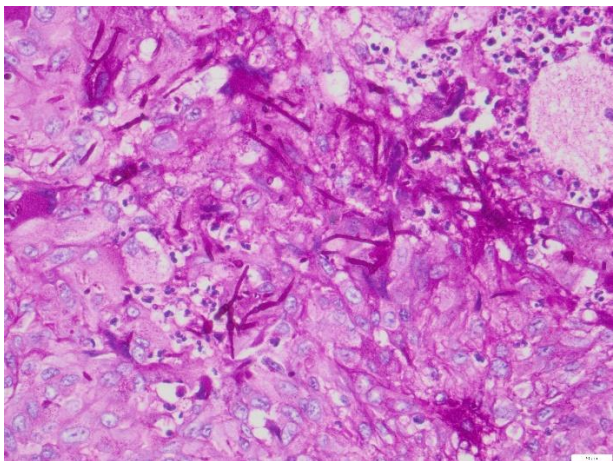

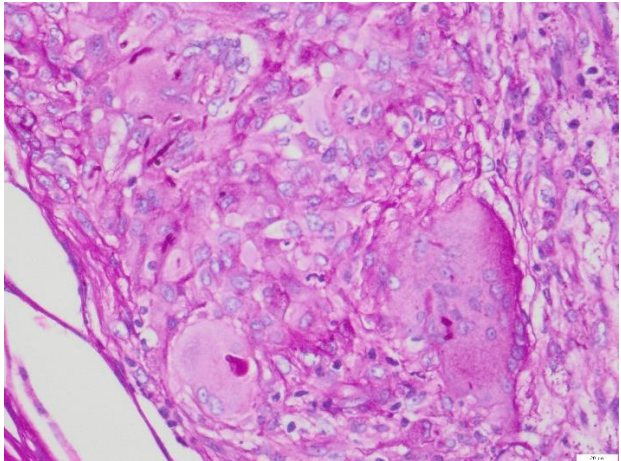

fungal abscesses เหล่านี้จะพบในคนอายุมาก พบตามมือ เท้า จะพบเป็น abscess เดี่ยว หรือ multiple abscesses ก็ได้ มักมาด้วยประวัติมีก้อนมานาน อาจพบเนื้อเยื่อพืชอยู่ใน cyst ได้ น่าจะเกิดจากเศษไม้ดำเข้าไปฝังอยู่ใน soft tissue

